

## Corrigendum



# Corrigendum: Meryem Lemsanni *et al.* Fractures sus et inter-condyliennes de l'humérus distal chez l'adulte doi: 10.11604/pamj.2020.36.346.24516

 Meryem Lemsanni, Rachid Chafik, Mohamed Madhar, Hanane Elhaoury,  Youssef Najeb

**Corresponding author:** Meryem Lemsanni, Service de Chirurgie Orthopédique et Traumatologique, Hôpital Ibn Tofail, Centre Hospitalier Universitaire Mohammed VI, BP 40000, Marrakech, Maroc. lemsani.meryam@hotmail.com

**Received:** 26 Jan 2021 - **Accepted:** 28 Jan 2021 - **Published:** 10 Feb 2021

**Keywords:** Corrigendum, fracture, humérus distal, articulaire, sus et inter-condylienne, ostéosynthèse, abord postérieur, trans-olécranien

---

**Copyright:** Meryem Lemsanni et al. Pan African Medical Journal (ISSN: 1937-8688). This is an Open Access article distributed under the terms of the Creative Commons Attribution International 4.0 License (<https://creativecommons.org/licenses/by/4.0/>), which permits unrestricted use, distribution, and reproduction in any medium, provided the original work is properly cited.

**Cite this article:** Meryem Lemsanni et al. Corrigendum: Meryem Lemsanni *et al.* Fractures sus et inter-condyliennes de l'humérus distal chez l'adulte doi: 10.11604/pamj.2020.36.346.24516. Pan African Medical Journal. 2021;38(152). 10.11604/pamj.2020.36.346.24516

**Available online at:** <https://www.panafrican-med-journal.com/content/article/38/152/full>

---

**Corrigendum: Meryem Lemsanni *et al.* Fractures sus et inter-condyliennes de l'humérus distal chez l'adulte doi: 10.11604/pamj.2020.36.346.24516**

Corrigendum: Meryem Lemsanni *et al.* Sub- and intercondylar fractures of the distal humerus in adults doi: 10.11604/pamj.2020.36.346.24516

Meryem Lemsanni<sup>1,&</sup>, Rachid Chafik<sup>1</sup>, Mohamed Madhar<sup>1</sup>, Hanane Elhaoury<sup>1</sup>, Youssef Najeb<sup>1</sup>

<sup>1</sup>Service de Chirurgie Orthopédique et Traumatologique, Hôpital Ibn Tofail, Centre Hospitalier Universitaire Mohammed VI, BP 40000, Marrakech, Maroc

**&Auteur correspondant**

Meryem Lemsanni, Service de Chirurgie Orthopédique et Traumatologique, Hôpital Ibn Tofail, Centre Hospitalier Universitaire Mohammed VI, BP 40000, Marrakech, Maroc

## Résumé

*Ce corrigendum modifie l'article "Fractures sus et inter-condyliennes de l'humérus distal chez l'adulte". Access modified manuscript Pan African Medical Journal. 2020; 36: 346. doi: 10.11604/pamj.2020.36.346.24516.*

### English abstract

*This corrigendum modifies the original article: "Sub- and intercondylar fractures of the distal humerus in adults". Pan African Medical Journal. 2020; 36: 346. doi: 10.11604/pamj.2020.36.346.24516.*

**Key words:** *Corrigendum, fracture, distal humerus, articular, sub and intercondylar, osteosynthesis, posterior approach, transolecranon*

## Corrigendum

Dans la version originale de l'article, une erreur a eu lieu par inadvertance [1]. En effet, il s'agit d'une

erreur concernant la Figure 6 qui montre un montage orthogonal utilisé pour l'ostéosynthèse d'une fracture de l'humérus distal (type C2 selon la classification de l'AO) par un abord trans-tricipital. Or, notre série a inclus uniquement les fractures traitées par voie postérieure trans-olécraniennne. Nous avons joint la version corrigée de cette figure (Figure 1) qui montre un montage orthogonal pour une fracture de l'humérus distal opérée par voie postérieure trans-olécraniennne et correspondant ainsi à la technique chirurgicale utilisée chez tous les patients de notre série. Cette erreur ne modifie en aucun cas le contenu ni la conclusion scientifique de notre article.

## Référence

1. Meryem Lemsanni, Rachid Chafik, Mohamed Madhar, Hanane Elhaoury, Youssef Najeb. Fractures sus et inter-condyliennes de l'humérus distal chez l'adulte. Pan African Medical Journal. 2020. 2020;36:346. **PubMed** | **Google Scholar**



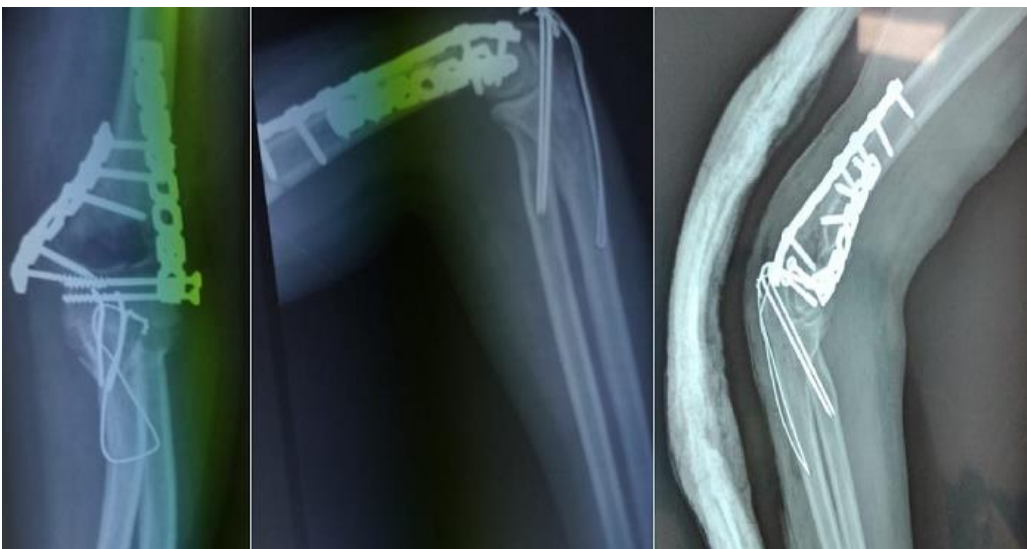

**Figure 1:** radiographie de contrôle post-opératoire montrant un montage orthogonal: une plaque postéro-latérale et une plaque médiale pour une fracture type C2