

Case report

Thrombose de la veine dorsale profonde de la verge révélant une maladie de Behçet

Deep dorsal penile vein thrombosis revealing Behçet's disease

Ali Beddouche^{1,*}, Hicham Ouaziz¹, Sinane Zougaghi¹, Abdelilah Alaoui¹, Hamza Dergamoun¹, Hachem El Sayegh¹, Ali Iken¹, Lounis Benslimane¹, Yassine Nouini¹

¹Service d'Urologie A, Hôpital Ibn Sina, CHU Rabat, Maroc

*Corresponding author: Ali Beddouche, Service d'Urologie A, Hôpital Ibn Sina, CHU Rabat, Maroc

Mots clés: Thrombose, veine dorsale, verge, maladie de Behçet

Received: 11/03/2016 - Accepted: 15/04/2016 - Published: 06/05/2016

Abstract

La thrombose de la veine dorsale profonde de la verge (TVDPV) est une urgence rare et mal connue en urologie. Elle nécessite une prise en charge précoce symptomatique et étiologique afin de préserver la fonction érectile et d'éviter les récurrences. Nous rapportant à travers notre observation un cas de thrombose veineuse dorsale de la verge révélée par un priapisme spontané non résolutif, et confirmé par un écho-doppler pénien. Après prise en charge du priapisme et de la TVDPV, l'enquête étiologique a révélé une maladie de Behçet dont le diagnostic a été retenu sur l'association d'un critère majeur qui est l'aphtose buccale, et de 3 critères mineurs que sont: l'aphtose génitale, l'atteinte oculaire, et un test pathergique cutané positif à 24h. Un traitement étiologique a été instauré avec bonne évolution clinique, et conservation de la fonction érectile.

Pan African Medical Journal. 2016; 24:17 doi:10.11604/pamj.2016.24.17.9309

This article is available online at: <http://www.panafrican-med-journal.com/content/article/24/17/full/>

© Ali Beddouche et al. The Pan African Medical Journal - ISSN 1937-8688. This is an Open Access article distributed under the terms of the Creative Commons Attribution License (<http://creativecommons.org/licenses/by/2.0>), which permits unrestricted use, distribution, and reproduction in any medium, provided the original work is properly cited.

Abstract

Deep dorsal penile vein thrombosis (DDPVT) is a rare and little known urologic emergency. It requires an early etiological and symptomatic approach to preserve erectile function and prevent recurrences. This study reports a case of dorsal penile vein thrombosis revealed by spontaneous priapism that didn't resolve adequately and confirmed by penile Doppler ultrasound. After management of priapism and DDPVT, the etiological investigation revealed Behcet's disease whose diagnosis was based on the association of a major criteria, such as oral aphthous ulcers with 3 minor criteria such as: genital aphthous ulcers, ocular involvement, and a positive skin pathergy test within 24h. The patient underwent etiological treatment with good clinical evolution and preservation of erectile function.

Key words: Thrombosis, dorsal vein, penis, Behcet's disease

Introduction

La thrombose de la veine dorsale profonde de la verge (TVDPV) est une pathologie rare et mal connue en urologie. Il s'agit d'une urgence diagnostique et thérapeutique, nécessitant une prise en charge rapide symptomatique et étiologique. Sur le plan physiopathologique, la TVDPV bloque le retour veineux provoquant une congestion des corps caverneux avec compression des artères intra-caverneuses pouvant aboutir à une ischémie pénienne et compromettre la fonction érectile [1]. A travers notre observation nous rapportons un cas exceptionnel de thrombose de la veine dorsale de la verge révélant une maladie de Behçet.

Patient et observation

Nous rapportons le cas d'un patient âgé de 54 ans, sans antécédents pathologiques particuliers, consultant pour un priapisme spontané, douloureux et non résolutif, évoluant depuis plus de 6 heures. Un écho-doppler pénien réalisé en urgence a révélé une thrombose de la veine dorsale de la verge (Figure 1). Le patient a bénéficié initialement d'injections intra-caverneuses d'alpha-stimulants (Ephédrine), d'une ponction aspiration transglandulaire, ainsi qu'un traitement anticoagulant à base d'héparine de bas poids moléculaire relayé par les anti-vitamines K. Après détumescence satisfaisante et amélioration des symptômes, la reprise de l'interrogatoire a révélé la survenue récurrente d'aphtoses buccales, de polyarthralgies asymétriques intéressant les grosses articulations, ainsi qu'une baisse récente de l'acuité visuelle. L'examen clinique a retrouvé un aphte buccal (Figure 2), des lésions cicatricielles d'ulcérations génitales, ainsi qu'une uvéite antérieure lors de l'examen à la lampe à fente (Figure 3, Figure 4). Le bilan biologique a révélé un syndrome inflammatoire isolé, sans trouble

d'hémostase, ou hémopathie associée. Le diagnostic de maladie de Behçet a été retenu selon les nouveaux critères de l'American College of Rheumatology de 2007, sur l'association d'un critère majeur qui est l'aphtose buccale, et de 3 critères mineurs que sont : l'aphtose génitale, l'atteinte oculaire, et un test pathergique cutané positif à 24h. parallèlement aux AVK, le patient a été mis sous colchicine pour l'aphtose buccale, corticoïdes et mydriatique pour l'uvéite antérieure, ainsi qu'un traitement immunosuppresseur à base d'Azathioprine. L'évolution a été marquée par une amélioration des symptômes, avec conservation de la fonction érectile.

Discussion

La thrombose de la veine dorsale de la verge est une pathologie rare en urologie, dont la symptomatologie est polymorphe, pouvant aller de la simple douleur à type de lourdeur, à l'œdème jusqu'au priapisme [1].

Le diagnostic repose principalement sur l'écho-doppler veineux par la mise en évidence d'un thrombus échogène au sein d'une veine distendue et incompressible, avec absence de flux dans la veine dorsale profonde de la verge en doppler couleur [2].

La prise en charge repose sur le traitement précoce du priapisme s'il existe, de la thrombose (traitement anticoagulant à base d'héparine de bas poids moléculaire relayé par les anti-vitamines K), ainsi que l'étiologie afin de préserver la fonction érectile et d'éviter les récurrences [3,4]. Les étiologies de la thrombose veineuse profonde de la verge sont celles de toute thrombose veineuse : les maladies de système (dont la maladie de Behçet), les hémophilies, les hémopathies, les cancers, la chirurgie et les traumatismes [5,6].

Décrite pour la première fois en 1937 par le professeur Turque Hulusi Behçet en 1937 [7], la maladie qui porte son nom est une vascularite multisystémique caractérisée par des aphtes buccaux récidivants, des ulcères génitaux, une atteinte inflammatoire oculaire, des lésions cutanées et une atteinte fréquente des articulations. Le système nerveux central, le tractus gastro-intestinal et les vaisseaux sont moins fréquemment touchés, mais leur atteinte peut donner lieu à des complications vitales.

Les atteintes vasculaires appelées aussi angio-behçet touchent le **plus souvent l'adulte jeune de sexe masculin et surviennent dans 46% des cas. Il s'agit le plus souvent de thromboses** veineuses se localisant essentiellement dans les veines périphériques. Les atteintes artérielles sont plus rares et surviennent dans 16% des cas [8].

Le diagnostic de La maladie de Behçet est essentiellement clinique, et fait appel aux critères internationaux publiés en 1990 proposés **par l'International study group for Behçet's disease** (Tableau 1) [9], et révisés en 2007 pour plus de sensibilité et de spécificité [10]. Le diagnostic est retenu devant **l'association d'un critère majeur, qui est l'aphtose buccale (au moins 3 x/année), et au moins deux** critères mineurs parmi lesquels on trouve les ulcérations génitales récurrentes, les lésions oculaires, les lésions cutanées et le test pathergique positif.

Le traitement de la maladie de Behçet est symptomatique et dépend essentiellement de ses manifestations cliniques. Un traitement immunosuppresseur peut être envisagé devant toute aggravation ou récurrence de ses symptômes malgré un traitement adapté.

Conclusion

La thrombose de la veine dorsale profonde de la verge est une urgence urologique. Le traitement doit être instauré rapidement sinon le pronostic sexuel peut en être compromis. **L'association possible à d'autres pathologies doit inciter à réaliser un bilan** étiologique en fonction du contexte clinique, et instaurer un **traitement adapté afin d'éviter les récurrences.**

Conflits d'intérêts

Les auteurs ne déclarent aucun conflit d'intérêts.

Contributions des auteurs

Ali Beddouche: examen clinique, explorations, prise en charge symptomatique et étiologique, discussion du cas et décision concernant le suivi. Hicham Ouaziz: prise en charge initiale, discussion du cas et décision concernant le suivi. Sinane Zougaghi: discussion du cas et décision concernant le suivi. Abdelillah Alaoui: discussion du cas et décision concernant le suivi. Hamza Dergamoun: discussion du cas et décision concernant le suivi. Hachem El Sayegh: discussion du cas et décision concernant le suivi. Ali Iken: discussion du cas et décision concernant le suivi. Lounis Benslimane : discussion du cas et décision concernant le suivi. Yassine Nouini: discussion du cas et décision concernant le suivi. Tous les auteurs ont lu et approuvé la version finale du manuscrit.

Tableau et figures

Tableau 1: Critères de classification de la maladie de Behçet, proposés par l'International Study Group for Behçet's Disease

Figure 1: Echo-doppler pénien: thrombus échogène au sein d'une veine distendue et incompressible

Figure 2: Aphte de la face interne de la joue

Figure 3: Uvéite antérieure lors de l'examen à la lampe à fente

Figure 4: Uvéite antérieure lors de l'examen à la lampe à fente après dilatation

Références

1. Kallassy C, Sarkis P, Karaa S. Priapisme ischémique par thrombose de la veine dorsale profonde de la verge. Journal des Maladies vasculaires. 2009;34:S34. **Google Scholar**

2. Chaabouni A, Rebai N, Bouassida M, Fourati M, Chaabène W, Chabchoub K, Hadj Slimen M, Mhiri MN. Une verge douloureuse révélant une thrombose veineuse profonde de la verge: à propos de sept cas et revue de la littérature. *Sexologies*. 2014;23(1):18-22. **PubMed | Google Scholar**
3. Delsart D, Girard G, Moulin N, Rivron-Guillot K, Décousus H. Thrombose veineuse : diagnostic et traitement. EMC (Elsevier Masson SAS, Paris), *Médecine d'urgence*. 2007; 25-190-A-10. **Google Scholar**
4. Quéhé P, Saliou AH, Guias B, Bressollette L. Maladie de Mondor: à propos de trois cas et revue de la littérature. *Journal des Maladies Vasculaires*. 2009;34(1):54-60. **PubMed | Google Scholar**
5. Devulder B. *Médecine vasculaire*. Elsevier Masson, 2004. **Google Scholar**
6. Horellou MH, Conard J, Samama MM. Thrombophilie familiale. EMC (Elsevier Masson SAS, Paris), *Angéiologie*. 1997; 19-2080: 6 p. **Google Scholar**
7. Behcet H. Über rezidivierende, aphthöse, durch ein Virus verursachte Geschwüre am Munde, am Auge und an den Genitalien. *Dermatologische Wochenschrift*. 1937;105:1152-1157. **PubMed | Google Scholar**
8. Le Thi Huong D, Wechsler B, Papo T, Piette JC, Bletry O, Vitoux JM et al. Arterial lesions in Behcet's disease: a study in 25 patients. *The Journal of rheumatology*. 1995;22(11):2103-2113. **PubMed | Google Scholar**
9. Criteria for diagnosis of Behcet's disease. International Study Group for Behcet's Disease. *Lancet*. 1990 May 5;335(8697):1078-80. **PubMed | Google Scholar**
10. Davatchi F, Schirmer M, Zouboulis CC, Assad-Khalil S, Calamia KT. Evaluation and revision of the International study group criteria for Behçet's disease. *ACR* 2007. 2007; Abstract: 465. **PubMed | Google Scholar**

Tableau 1: Critères de classification de la maladie de Behçet, proposés par l'International Study Group for Behçet's Disease [9]	
Aphthose buccale récidivante	3 types : majeur, mineur, herpétiforme
	3 types : majeur, mineur, herpétiforme
	Observé par un médecin ou le patient
+ au moins 2 des critères suivants :	
Ulcérations génitales récidivantes ou lésions cicatricielles	Observées par un médecin ou le patient
Lésions oculaires	Uvéite antérieure, uvéite postérieure, hyalite à la lampe à fente.
	Vasculite rétinienne observé par un ophtalmologue.
Lésions cutanées	
	Érythème noueux, pseudofolliculite, lésions papulo-pustuleuses.
	Nodules acnéiformes observés par un médecin en dehors de l'adolescence ou d'un traitement corticoïde.
Test pathergique cutané positif	Lu par un médecin après 24-48h.

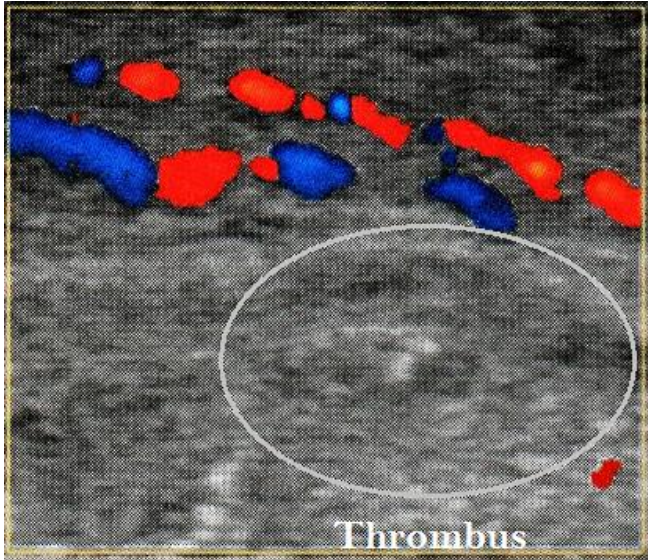

Figure 1: Echo-doppler pénien: thrombus écho-gène au sein d'une veine distendue et incompressible



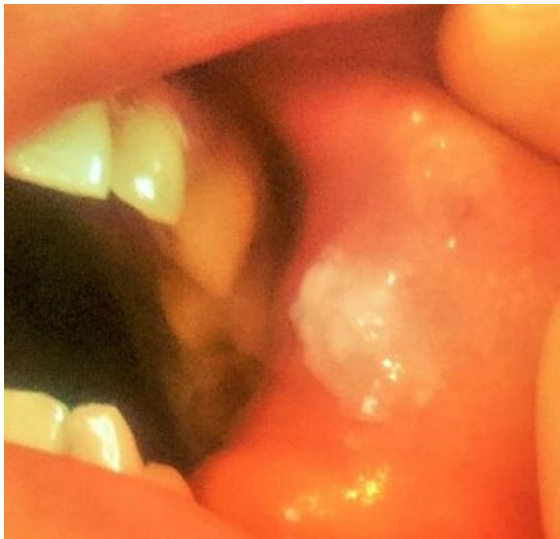

Figure 2: Aphthe de la face interne de la joue

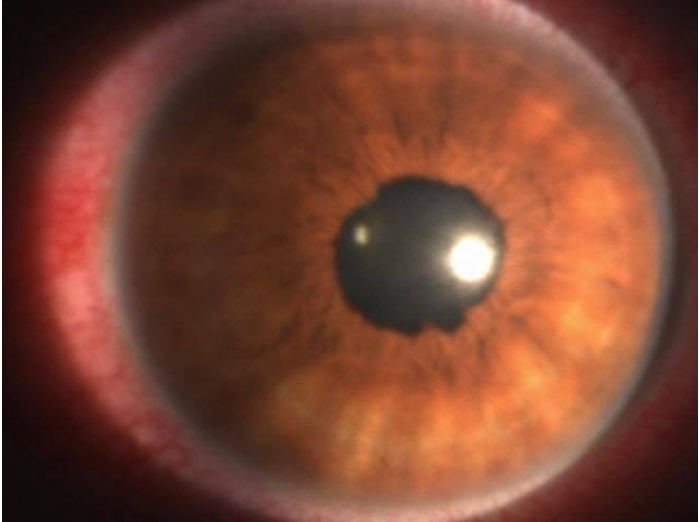

Figure 3: Uvéite antérieure lors de l'examen à la lampe à fente

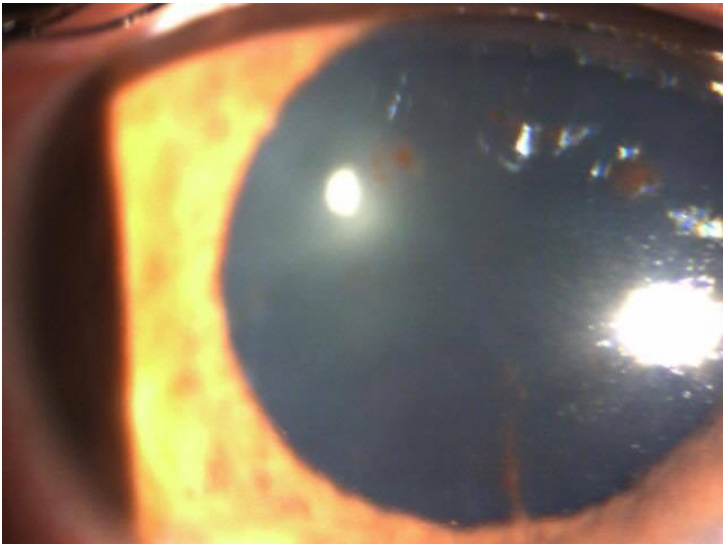

Figure 4: Uvéite antérieure lors de l'examen à la lampe à fente après dilatation