

Images in medicine

Accident de travail pas très commun

Redouane Ouakrim^{1,&}, Mohammed Saleh Berrada¹

¹Service de Chirurgie Orthopédique, CHU Ibn Sina, Université Mohammed V, Rabat, Maroc

[&]Corresponding author: Redouane Ouakrim, Service de Chirurgie Orthopédique, CHU Ibn Sina, Université Mohammed V, Rabat, Maroc

Key words: Corps étranger, arthrite, parage

Received: 11/04/2015 - Accepted: 27/06/2015 - Published: 16/09/2015

Pan African Medical Journal. 2015; 22:35 doi:10.11604/pamj.2015.22.35.6737

This article is available online at: <http://www.panafrican-med-journal.com/content/article/22/35/full/>

© Redouane Ouakrim et al. The Pan African Medical Journal - ISSN 1937-8688. This is an Open Access article distributed under the terms of the Creative Commons Attribution License (<http://creativecommons.org/licenses/by/2.0>), which permits unrestricted use, distribution, and reproduction in any medium, provided the original work is properly cited.

Image en médecine

Il s'agit d'un patient de 40 ans, admis au service des urgences pour un traumatisme par pistolet pneumatique à clou du membre inférieur droit. Le traitement initial à base d'amoxicilline protégée, parage et ablation du corps étranger étaient efficaces. L'aggravation clinique à une semaine d'intervalle vers un empâtement du genou et douleur à la marche. Une ponction articulaire du genou a retrouvé un liquide louche et des BGN à l'examen direct. Une plaie à côté du genou ou du cul de sac supérieur nécessitent de préférence un lavage articulaire associé au parage.



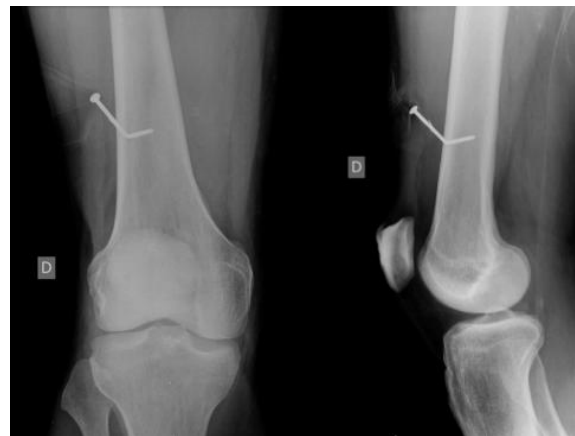

Figure 1: Radiographie du genou montrant un clou intraosseux