

Case report

Grossesse gémellaire associant une grossesse molaire et un fœtus vivant avec évolution vers mole invasive: à propos de deux cas

Ikram Boubess^{1,&}, Adib Filali¹, Fayssal Benbrahim¹, Salma Ouassour¹, Mokha Tazi¹, Mohammad Hassan Alami¹

¹Centre National de la Santé Reproductive, CHU Ibn Sina, Rabat, Maroc

[&]Corresponding author: Ikram Boubess, Centre National de la Santé Reproductive, CHU Ibn Sina, Rabat, Maroc

Key words: Grossesse gémellaire, mole hydatiforme, mole invasive

Received: 24/05/2015 - Accepted: 12/06/2015 - Published: 10/09/2015

Abstract

La grossesse gémellaire associant une môle complète et une grossesse singleton normale possédant son propre trophoblaste sain est une entité rare. La majorité des études montre que le pronostic d'une telle association comprend un risque un peu plus accru d'évolution vers une tumeur trophoblastique gestationnelle. Nous rapportons deux cas de patientes qui ont consulté pour des métrorragies du premier trimestre et dont l'échographie a objectivé une grossesse gémellaire associant une grossesse molaire et une grossesse évolutive singleton et dont l'évolution était marqué par une mole invasive.

Pan African Medical Journal. 2015; 22:24 doi:10.11604/pamj.2015.22.24.7150

This article is available online at: <http://www.panafrican-med-journal.com/content/article/22/24/full/>

© Ikram Boubess et al. The Pan African Medical Journal - ISSN 1937-8688. This is an Open Access article distributed under the terms of the Creative Commons Attribution License (<http://creativecommons.org/licenses/by/2.0>), which permits unrestricted use, distribution, and reproduction in any medium, provided the original work is properly cited.

Introduction

La grossesse gémellaire associant une môle complète à un fœtus vivant (GGAMH) est une entité rare survenant dans 1 sur 22 000 à 1 sur 100 000 grossesses [1]. La poursuite de la grossesse est controversée compte tenu des risques de complications maternelles immédiates et à distance. Nous rapportons à ce sujet deux cas cliniques dont l'évolution était la mole invasive.

Patient et observation

CAS n°1: une patiente de 28ans, admise pour métrorragie du deuxième trimestre après une aménorrhée de 15 semaines (SA). L'examen clinique trouve une patiente pâle, un col fermé avec saignement endo-utérin, la hauteur utérine est supérieur à l'âge gestationnel à 18 SA. L'échographie obstétricale a permis d'objectiver une grossesse gémellaire bichoriale: deux sacs gestationnel dont un avec un fœtus vivant de 15SA, un autre sac gestationnel contenant une cavité amniotique avec un trophoblaste en aspect de nid d'abeille de 13,8cm .Un bilan biologique réalisé en parallèle objectivant un taux de l'hormone gonadotrophine chorionique(beta-hCG)à 112500mUI/L, une anémie hypochrome microcytaire associée à une hyperthyroïdie biologique. La décision d'évacuation utérine par le misoprostol suivi d'une aspiration endo-utérine a été prise sur la base des signes de gravité clinique et du mauvais pronostic de cette association. Le produit d'expulsion était fait d'un fœtus vivant de 15 SA avec son propre trophoblaste associé à une masse vésiculeuse de 13cm (**Figure 1**) qui à l'examen histologique correspondait à une môle hydatiforme complète .La surveillance de la courbe de beta HCG plasmatique a objectivé une reascension de ce taux six semaine après l'expulsion avec la découverte d'une invasion myométriale à l'échographie de contrôle.

CAS n°2: une primigeste de 30 ans, admise pour des métrorragies du premier trimestre. L'examen clinique a objectivé un utérus de 14 SA avec un saignement minime endo-utérin. L'échographie obstétricale a objectivé une grossesse gémellaire bichoriale avec un sac gestationnel contenant un fœtus vivant de 11 SA et un autre sac gestationnel contenant une cavité amniotique avec une masse en nid d'abeille de 5,8x5,6cm de diamètre.Le bilan biologique a objectivé un taux de bêta-hCG à 160850 mUI/L ,une anémie hypochrome microcytaire avec un bilan thyroïdien normal. Une interruption médicale de la grossesse par le misoprostol et l'aspiration endo-utérine était décidée avec expulsion en premier temps d'un fœtus de 11SA avec son trophoblaste suivi d'expulsion de multiples vésicules de différents taille (**Figure 2**). L'examen histologique de la masse vésiculeuse était en faveur d'une mole hydatiforme complète. La surveillance du taux BHCG a montré une stagnation de ses valeurs sur 3 semaines avec des signes d'invasion myométriale à l'échographie doppler (**Figure 3**).

Discussion

La môle gémellaire avec coexistence d'un œuf avec fœtus vivant et d'une grossesse molaire est un événement relativement inhabituel .La prise en charge de ces grossesses est difficile, de part les complications telles que la mort foetale, les saignements, la prééclampsie, l'hyperthyroïdie, et le risque d'évolution vers une tumeur trophoblastique gestationnelle [2,3].Ce risque de tumeur gestationnelle trophoblastique est le plus redouté. L'incidence de tumeur trophoblastique gestationnelle semble plus importante dans le

cas d'association d'une môle hydatiforme complète avec une grossesse singleton normale selon la majorité des études publiées [2,4,5] avec des taux variant entre 50 à 57% .Par contre sebire et al [6] qui a publié la plus grande série a trouvé un taux similaire entre les moles hydatiformes simples 16% et les moles hydatiformes associées à une grossesse gémellaire 19%. Des échographies répétées permettent de suivre l'évolution du placenta molaire et d'évoquer une invasion myométriale au doppler couleur [7]. Les recommandations de prise en charge de GGAMH ne sont pas encore codifiées mais certains auteurs suggèrent que la grossesse peut être menée à terme si le diagnostic est fait tardivement et en absence de complications [8] et que la probabilité d'obtenir une naissance vivante variant entre 16 et 56% [9] .Pour les cas ou le diagnostic de GGAMH était fait à un âge précoce ,l'interruption de la grossesse est souvent de mise [10]. Dans le cas de nos deux patientes, nous avons opté pour l'arrêt de la grossesse vu le très jeune âge de la grossesse chez les deux patientes en plus du syndrome anémique et l'hyperthyroïdie chez la première ainsi que les complications qui auraient pu survenir si on avait accepté de conserver la grossesse .L'évolution de ces deux moles était vers une tumeur trophoblastique gestationnelle classé à bas risque selon la classification de la fédération internationale de gynécologie obstétrique 2000 [10] et une monochimiothérapie à base de méthotrexate a été préconisée avec une bonne évolution clinique et biologique.

Conclusion

Le risque de complications et notamment d'invasion myometriale est augmenté en cas de grossesse gémellaire associant une mole hydatiforme à une grossesse évolutive en comparaison à la môle hydatiforme complète isolée. On ne dispose pas aujourd'hui d'arguments suffisants pour recommander une interruption de ces grossesses ou d'accepter une surveillance malgré les risques maternelles, pour nos deux malades nous avons adopté la première attitude qui semble plus sécurisante.

Conflits d'intérêts

Les auteurs ne déclarent aucun conflit d'intérêts.

Contributions des auteurs

Tous les auteurs ont contribué à la prise en charge des patientes et à la rédaction du manuscrit.

Figures

Figure 1: Fœtus vivant de 15 SA avec son propre trophoblaste et une masse vésiculeuse (à droite)

Figure 2: Fœtus de 11SA (à droite) avec son propre trophoblaste (en bas) et des multiples vésicules molaires (en haut)

Figure 3: Échographie pelvienne avec doppler couleur objectivant une invasion du myomètre sur le mur antérieur de l'utérus

Références

1. Malhotra N, Deka D ,Takkar D et al. Hydatiform mole with coexisting live fetus in dichorionic twin gestation. *Eur J Obstet Gynecol reprod boil.* 2001; 94(2): 301-303. **PubMed | Google Scholar**
2. Steller MA,Genest DR et al. Natural history of twin with complete hydatiorm and coexisting fetus. *Obstet Gynecol.* 1994; 83(1):35-42. **PubMed | Google Scholar**
3. Anderson CK, Deiter RW, Motz MJ, Goldstein JA. Complete hydatidiform mole with a coexistent healthy, viable fetus near term : a case report.*J Reprod Med.* 1996; 41(1): 55?58. **PubMed | Google Scholar**
4. Matsui H, Sekiya S, Hando T et al. Hydatiform mol coexistent with a twin live fetus:a national collaborative stuy in japan.*Hum Reprod.* 2000;15(3): 608-11. **PubMed | Google Scholar**
5. Fishman DA, Padilla LA, Keh P et al. Management of twin pregnancies consisting of a complete hydatidiform mole and normal fetus.*Obstet et Gynecol.* 1998; 91(4):546-50. **PubMed | Google Scholar**
6. Sebire NJ, Foskett M, Paradinás FJ, Fisher RA et al. Outcome of twin pregnancies with complete hydatidiform mole and healthy co-twin.*Lancet.* 2002; 359(9324): 2165?2166. **PubMed | Google Scholar**
7. Jauniaux E. Ultrasound diagnosis and follow-up of gestational trophoblastic disease. *Ultrasound Obstet Gynecol.* 1998; 11(5): 367?377. **PubMed | Google Scholar**
8. Bruchim I, Kidron D, Amiel A et al. Complete Hydatiform mole and coexistent viable fetus : report of two cases and review of literature.*Gynecologic oncology.* 2000; 77(1):197-202. **PubMed | Google Scholar**
9. Massardier J, Golfier F, Journet D et al. Twin pregnancy with complete hydatidiform mole and coexistent fetus: Obstetrical and oncological outcomes in a series of 14 cases. *Eur J Obstet Gynecol Reprod Biol.* 2009; 143(2): 84?87. **PubMed | Google Scholar**
10. Figo Oncology comitee. FIGO staging of gestional trophoblastic neoplasia. *Int J Gynaecol Obstet.* 2002; 77(3): 285-7. **PubMed | Google Scholar**



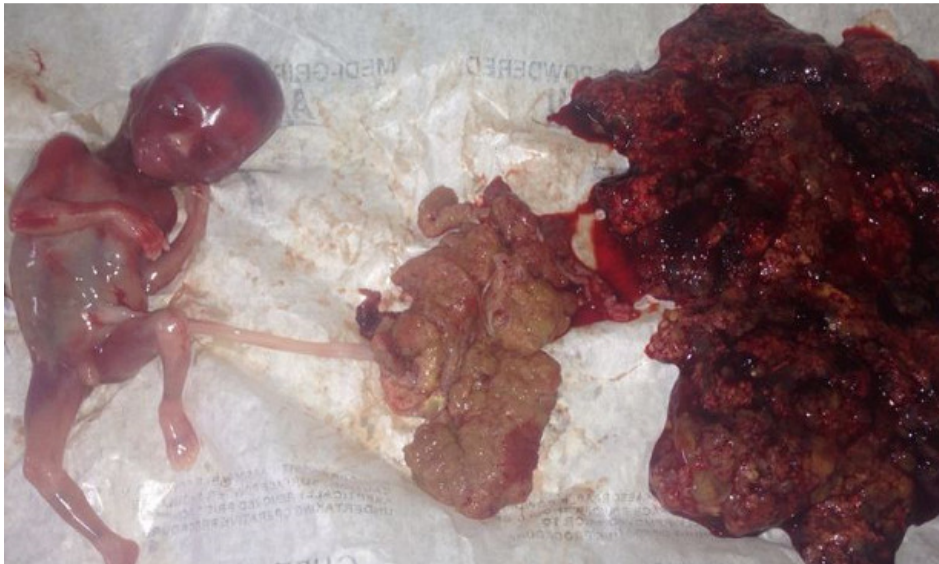

Figure 1: Foetus vivant de 15 SA avec son propre trophoblaste et une masse vésiculeuse (à droite)



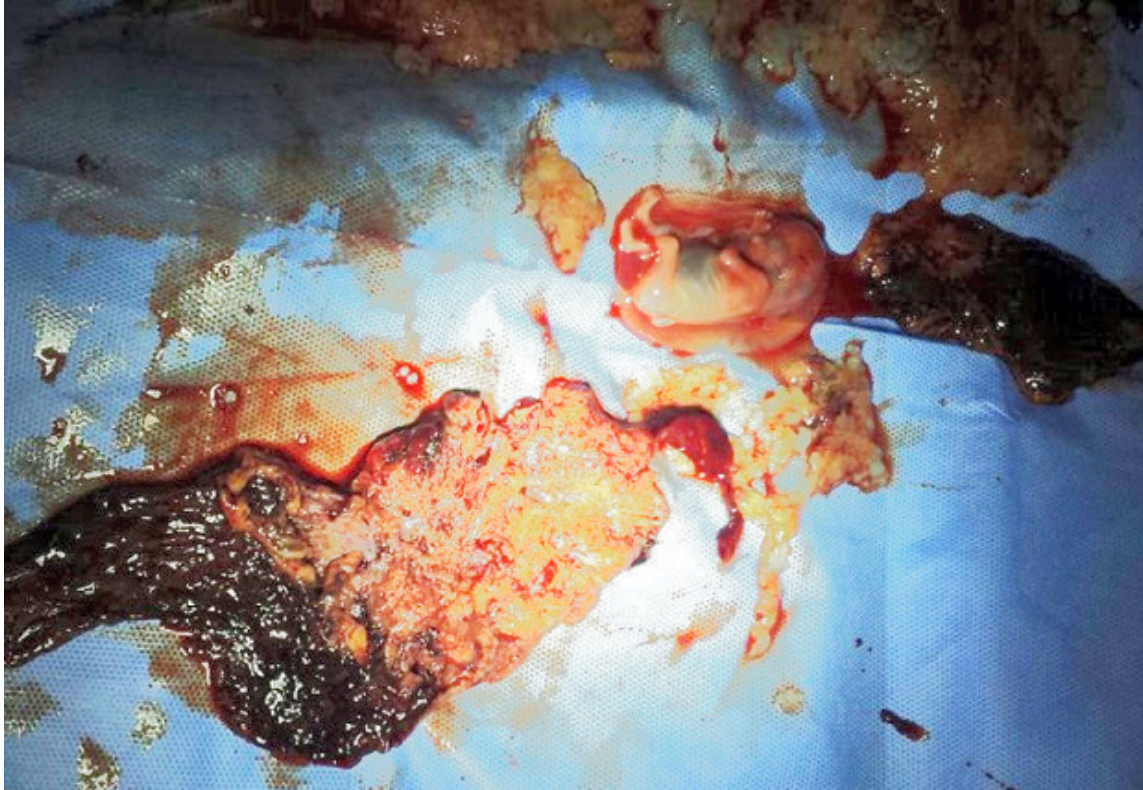

Figure 2: Foetus de 11SA (à droite) avec son propre trophoblaste (en bas) et des multiples vésicules molaires (en haut)

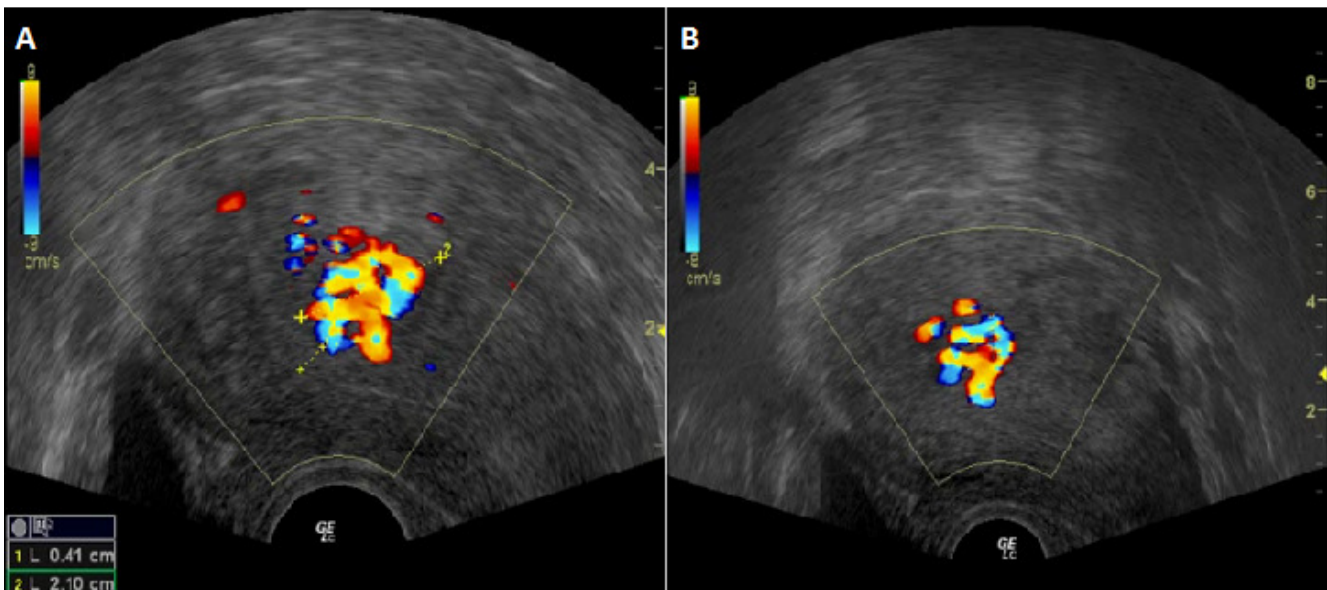

Figure 3: Échographie pelvienne avec doppler couleur objectivant une invasion du myomètre sur le mur antérieur de l'utérus